

## 審査委員症例呈示

予備審査委員 齋藤 卓麻

開咬合、上突咬合、交叉咬合、両突歯列、叢生歯列弓症例

- ・上顎左右第一小臼歯2本、下顎左右第一小臼歯2本の抜歯→  
スタンダードエッジワイズ装置とヘッドギアーにより治療
- ・治療期間31ヶ月

矯正治療前



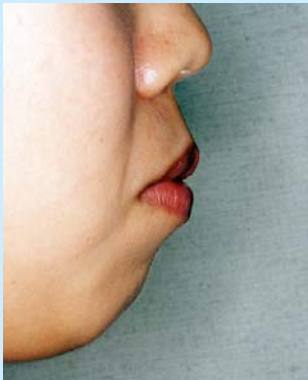

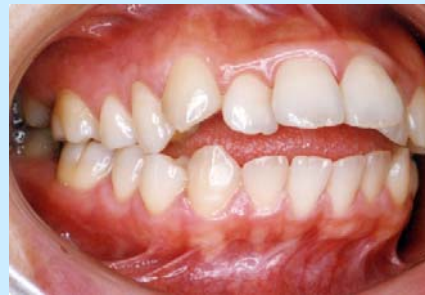

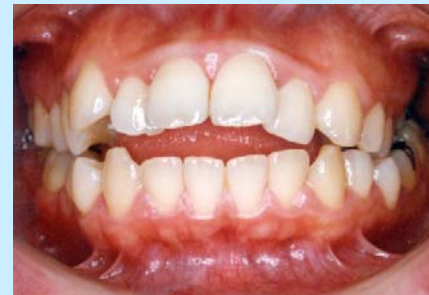

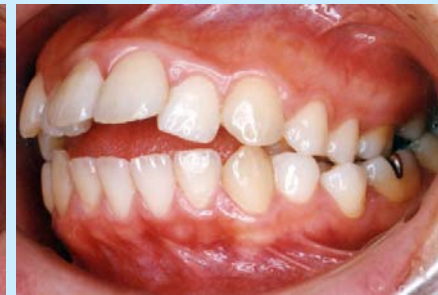

矯正治療後

